



GUIA PRÁTICO DE EXAMES DE IMAGEM DA ULTRAVETMGA

Sumário

Introdução	03
Instruções	04
Capítulo 1 (Região cervical)	05
Capítulo 2 (Região torácica)	13
Capítulo 3 (Região abdominal)	16
Agendamento	29

Introdução

Bem-vindo, vet! Este é um guia prático destinado a auxiliar veterinários na escolha e solicitação de exames de imagem adequado para o diagnóstico e acompanhamento de condições clínicas em animais. Garantindo que você e seus pacientes obtenham o máximo benefício de exames de diagnóstico por imagem que oferecemos.

Nosso objetivo é facilitar seu trabalho diário e melhorar o cuidado aos animais por meio de diagnósticos rápidos e precisos. Agradecemos pela confiança em nossos serviços e esperamos que este guia se torne uma ferramenta valiosa na sua prática veterinária. Juntos, podemos fazer a diferença na vida dos animais que cuidamos.

Instruções



Método de escolha primário: O uso deste método é o mais adequado para um diagnóstico e/ou avaliação correta de determinada região.



Método de escolha secundário: Este método é utilizado quando o de escolha primário não está disponível, também é adequado para um diagnóstico e/ou avaliação correta de determinada região.



Método limitado: este tipo de exame é utilizado apenas em circunstâncias específicas, pode oferecer alguma informação útil, mas com limitações significativas na sua capacidade de diagnóstico e/ou avaliação correta de determinada região.



Método errado para diagnóstico: indica que o exame não oferece benefício ou informações relevantes, para o diagnóstico da afecção ou avaliação do órgão.



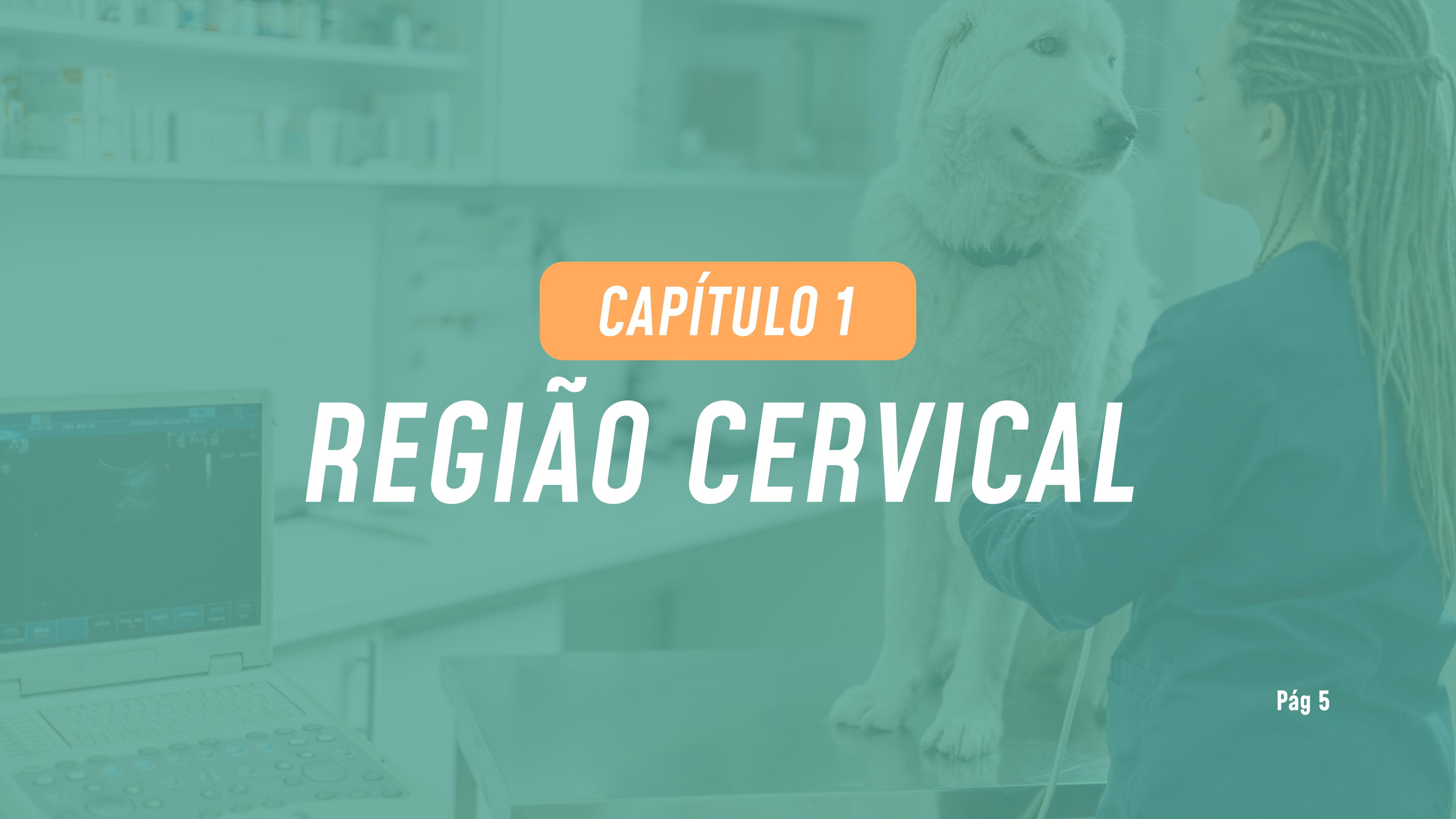

CAPÍTULO 1

REGIÃO CERVICAL

US

RAIO-X

Linfonodos

Linfadenomegalia (Aumento do tamanho) 



Linfonodo inflamatório 



Linfonodo neoplásico 



Língua

Corpo estranho 



Neoplasia 



Inflamação 



Pág 6

US

RAIO-X

Glândulas salivares

Aumento de tamanho		

Abscesso/hematoma		

Cisto		

Obstrução dos ductos		

Sialite/sialoadenite		

Sialocele		

Sialólitos		

Neoplasias		

US

RAIO-X

Glândula tireoide

Hipertiroidismo canino 



Hipertiroidismo felino 



Tiroidite 



Neoplasia 



Laringe

Edema/inflamação 



Hemiplegia 



Paralisia 



Neoplasia 



Pág 8

US

RAIO-X

Esôfago

Corpo estranho	🐾	🐾
Dilatação	🐾	🐾
Estenose	🐾	🐾
Inflamação	🐾	🐾
Perfuração/ruptura	🐾	🐾
Peristaltismo	🐾	🐾

US

RAIO-X

Traqueia

- | | | |
|---------------------|--|--|
| Colapso de traqueia | | |
| Edema/inflamação | | |
| Hipoplasia | | |
| Neoplasia | | |
| Perfuração/ruptura | | |

Pág 10

US

RAIO-X

Musculatura (tecidos moles)

Aumento de volume localizado ou generalizado		

Cisto		

Edema		

Enfisema subcutâneo		

Inflamação		

Neoplasia		

Prolongamento de palato mole		

US

RAIO-X

Vascularização

Aneurisma



Invasão neoplásica



Neoplasia de bulbo carotídeo



Trombo





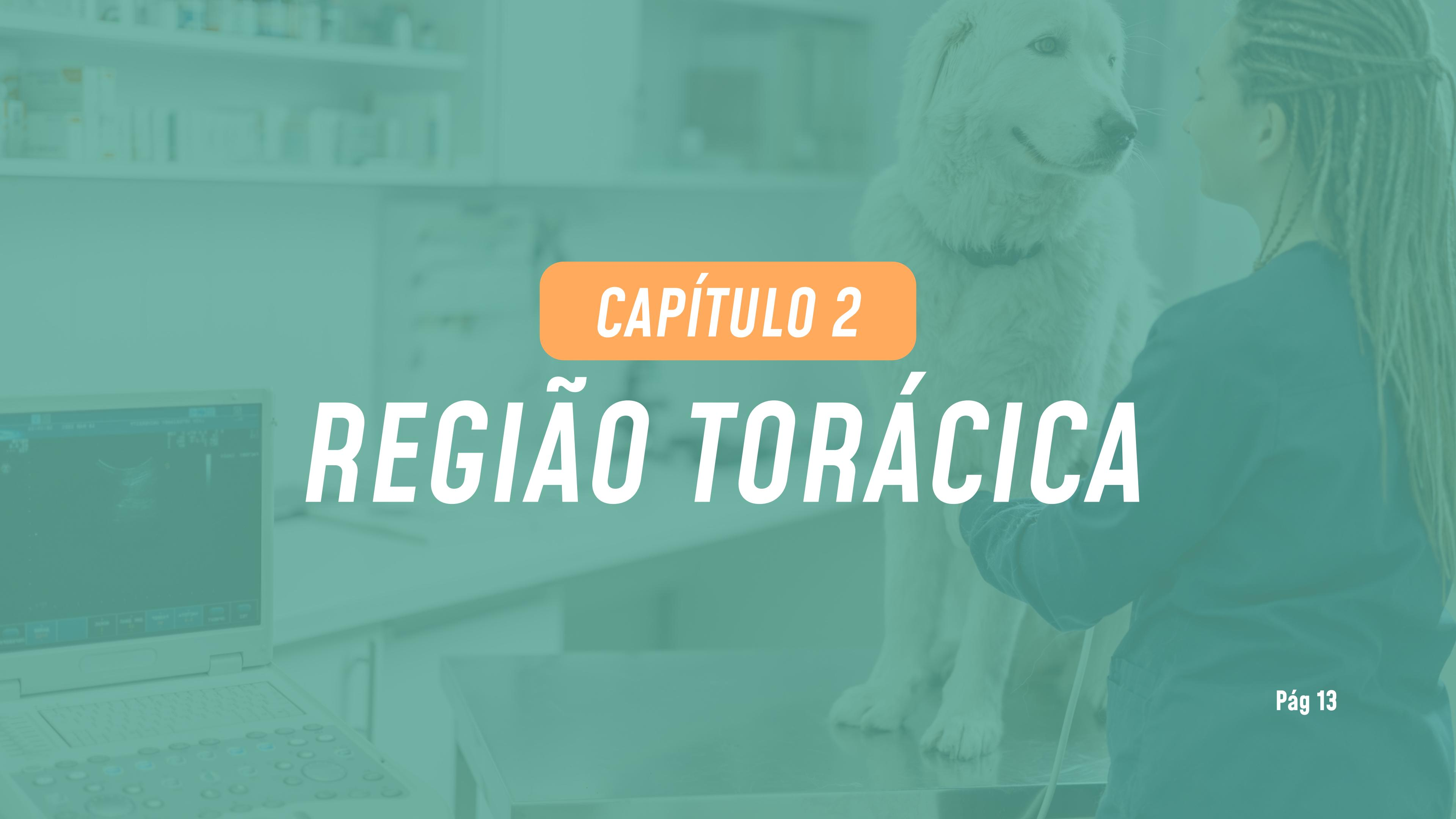

CAPÍTULO 2

REGIÃO TORÁCICA

US

RAIO-X

Atelectasia pulmonar		

Broncopatia		

Consolidação pulmonar		

Contusão pulmonar		

Edema pulmonar		

Efusão pleural		

Formação de mediastinais		

Fratura de costela		

US

RAIO-X

Neoplasia de costela		

Nódulos pulmonares		

Pesquisa de metástase		

Pleura		

Pneumonia		

Pneumotórax		

Ruptura de diafragma		



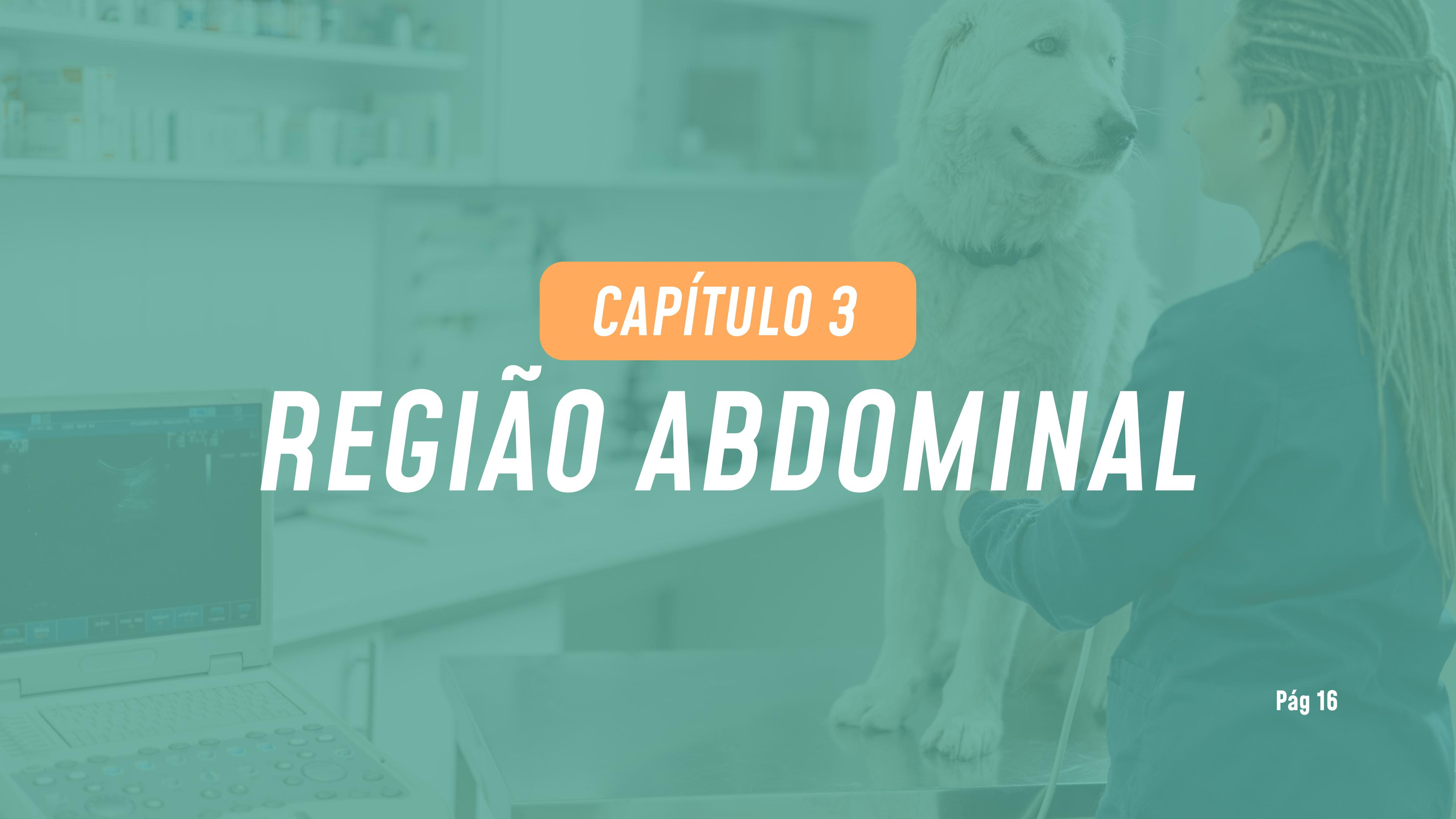

CAPÍTULO 3

REGIÃO ABDOMINAL

US

RAIO-X

Trato gastrointestinal

Corpo estranho		

Dilatação gástrica		

Fecaloma		

Íleo paralítico (Hipomotilidade)		

Íleo mecânico (Obstrução)		

Inflamação		

Intussuscepção intestinal		

Megacôlon		

Neoplasia		

US

RAIO-X

Cavidade peritoneal

Avaliação de retroperitônio		

Aumento de linfonodos		

Efusão		

Formações abdominais		

Metástase		

Linfonodo inflamatório		

Linfonodo neoplásico		

Pneumoperitônio		

Tromboembolismo		

Pág 18

US

RAIO-X

Parede abdominal

Edema 



Eventração 



Hemorragia 



Hérnia inguinal 



Hérnia perineal 



Inflamação 



Ruptura 



Pág 19

US

RAIO-X

Rins e ureteres

Avaliação do tamanho		

Avaliação do córtex renal		

Avaliação do parênquima renal		

Cálculos		

Doenças peri-renais		

Hidronefrose		

Ruptura uretral		

Neoplasia renal		

Obstrução uretral		

Ureter ectópico/má formação		

Pág 20

US

RAIO-X

Vesícula urinária

Cálculos



Cistite



Divertículo



Formações vesicais (tumores, nódulos)



Incontinência



Retenção



Ruptura



Síndrome urológica felina (DTUIF)



US

RAIO-X

Uretra

Cálculos	🐾	🐾
Estenose	🐾	🐾
Formações	🐾	🐾
Ruptura	🐾	🐾

Baço

Avaliação de parênquima	🐾	🐾
Esplenomegalia generalizada	🐾	🐾
Esplenomegalia localizada	🐾	🐾
Neoplasia	🐾	🐾
Torção	🐾	🐾

Método de escolha secundário

Pág 22

🐾 Método de escolha primário

🐾 Método de escolha secundário

🐾 Método limitado

🐾 Método errado para diagnóstico

US

RAIO-X

Fígado

Avaliação de parênquima  

Alterações vasculares  

Hepatomegalia generalizada  

Microhepatia  

Neoplasia  

Vias Biliares

Inflamação  

Litíases  

Obstrução  

Pág 23

US

RAIO-X

Andrenais

Inflamação  

Hiperplasia  

Neoplasia/nódulos  

Pâncreas

Pancreatite  

Neoplasia/nódulos  

Pág 24

US

RAIO-X

Útero

Diagnóstico de gestação 42/45 dias		

Diagnóstico de gestação acima de 45 dias		

Idade gestacional		

Número de fetos		

Tamanho fetal		

Posição fetal		

Viabilidade fetal		

Morte fetal		

Sofrimento fetal		

Distocia		

Pág 25

US

RAIO-X

Útero

Retenção fetal		

Endometrite		

Granuloma		

Hiperplasia endometrial		

Hemometra		

Metrite		

Mucometra		

Piometra		

Piometra de coto		

US

RAIO-X

Ovários

Cistos		

Neoplasias/nódulos		

Ovário remanescente		

Próstata

Avaliação do tamanho		

Avaliação do parênquima		

Abscesso		

Cisto para-prostático		

Hiperplasia prostática benigna		

Prostatite		

Neoplasia		



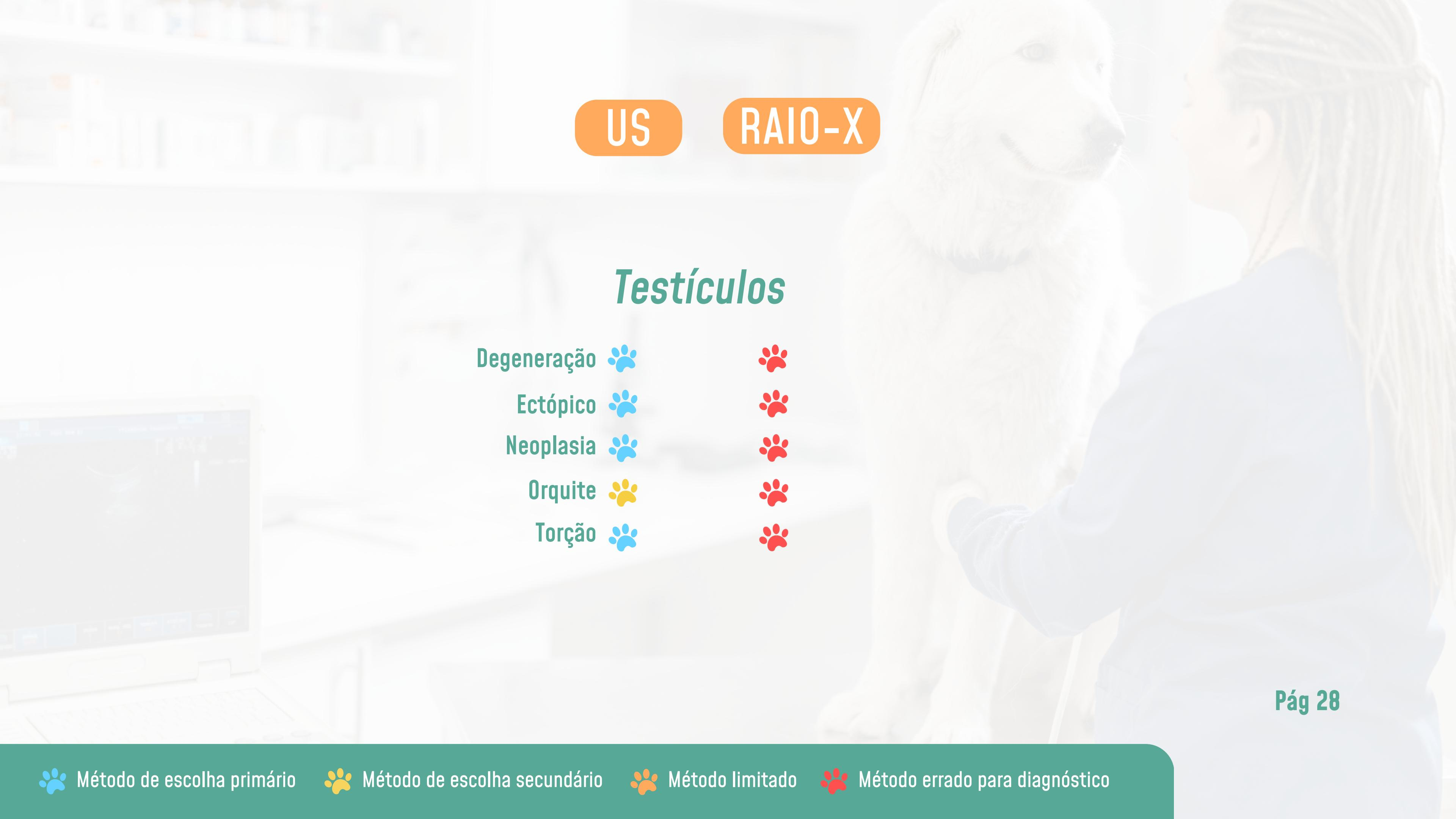

US

RAIO-X

Testículos

Degeneração		

Ectópico		

Neoplasia		

Orquite		

Torção		

Pág 28

Agendamento

A Ultravetmga oferece serviços de ultrassonografia, radiografia e telerradiologia com garantia de precisão e rapidez.

Entendemos a necessidade de agilidade e facilidade no agendamento, nossos clientes e parceiros podem agendar seus serviços pelo número (44) 98829-7008 via WhatsApp e Telegram ou via direct do instagram (@ultravetmga), para garantir conforto e praticidade na requisição de exames, oferecemos um site automatizado (www.ultravetmga.com.br).